

Patiënt in het zonnetje: Inca (Januari 2014)

Mogen we u voorstellen aan Inca, een sportieve Mechelse herderteeef van 9 jaar, die geniet van welverdiende rust na een lange loopbaan bij onze nationale defensie. Het jaar 2014 begon voor haar wel erg onfortuinlijk. Een paar kwajongens of kwameisjes hadden vuurwerk bij Inca in de tuin gegooid waar ze zo van schrok dat ze in haar hok een enorme spong maakte, waarbij ze met haar achterpoot ergens aan was blijven haken. Het gevolg was een enorme verwonding, waardoor het vel er letterlijk bij hing. Op de praktijk gekomen ging ze onder narcose en is de wond zo goed en zo kwaad als dat ging gehecht. In de wond is een drain geplaatst om te zorgen dat overvloedig wondvocht weg kon.

Na een aantal dagen bleek dat een deel van de huid niet meer levensvatbaar was en zou af sterven. Er volgde een hersteloperatie.



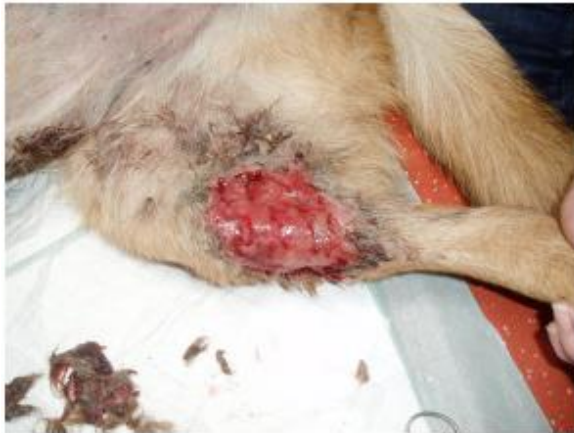

← Tijdens de hersteloperatie 7 januari 2014

Mooi ingepakt en een kraag om te voorkomen dat Inca het verband verwijdert



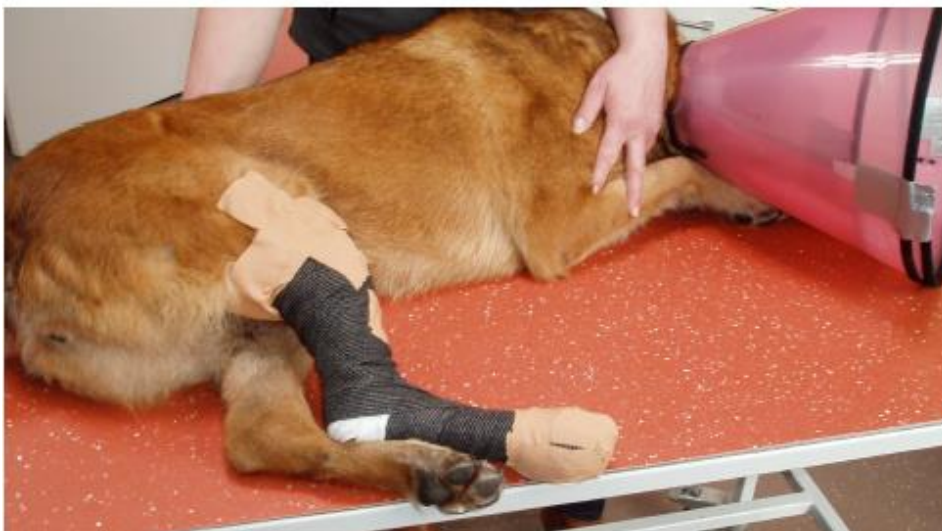

Vervolgens kwam Inca regelmatig op de praktijk voor behandeling van de wond en een nieuw fris verband. Dat verband wilde ze graag zelf verwijderen om vervolgens lekker aan de wond te kunnen likken en bijten. Dat vroeg nogal wat inventiviteit van de eigenaar, maar deze maakte een mooie constructie met een panty waardoor de wond in alle rust kon genezen.

Eerste verbandwissel sinds hersteloperatie



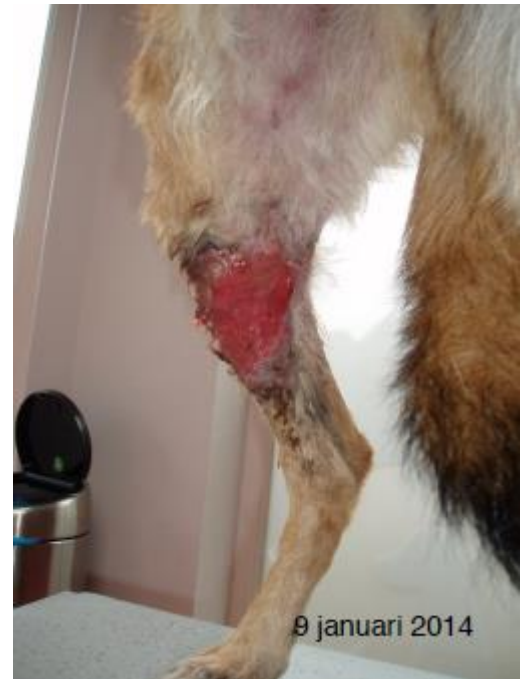

9 januari 2014



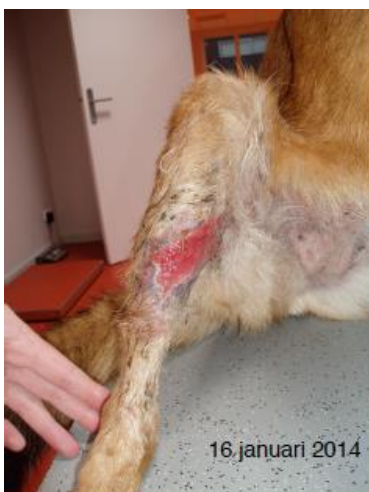

16 januari 2014



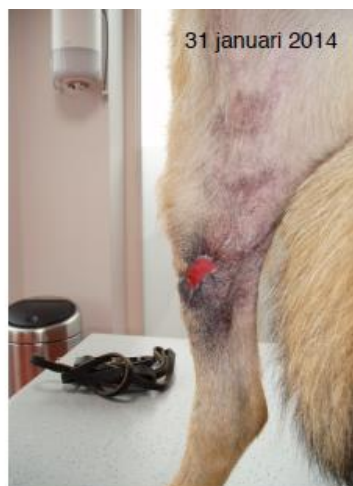

31 januari 2014

Na een maand was de verwonding op een klein stukje na helemaal hersteld.

Inmiddels zijn we 3 maanden (28 maart 2014) verder en vandaag kwam Inca langs voor de laatste fotoshoot. We moeten echt goed kijken om te zien waar de wond had gezeten.



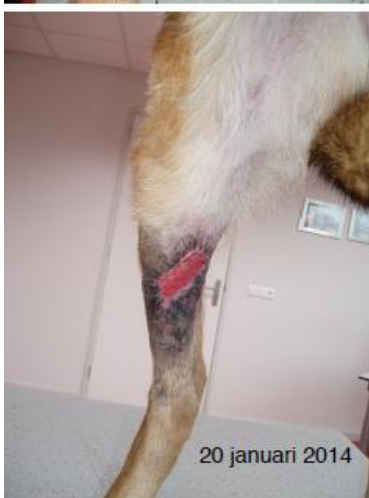

20 januari 2014



Bijna niets meer te zien!
28 maart 2014

Ook zijn de haren mooi teruggekomen, dit in tegenstelling tot die van de eigenaar.