

## Patiënt in het zonnetje: Floris (september 2015)

Eind september 2015 verscheen Floris op het spreekuur. Het baasje van deze 1 1/2 jaar oude zeer ondernemende en speelse teckel vertelde dat Floris de dag ervoor was begonnen met braken. Hij braakte zelfs water op. Tijdens het onderzoek viel de afwezigheid van darmgeluiden op. Normaal gesproken maken darmen borrelende geluidjes. Aan de thermometer zat donkere ontlasting en Floris was voor zijn doen veel te rustig. Hij had geen koorts maar vertrouwen deden we het niet.

Hij kreeg medicijnen tegen het braken en de misselijkheid en het advies om ook goed op te letten of er nog ontlasting kwam. Thuis ging het langzaam steeds minder met Floris en ook poepen deed hij niet. Toen hij weer op de praktijk kwam waren zijn slijmvliezen erg bleek, darmen nog steeds stil en temperatuur te hoog.

Besloten werd om met de echo de buik van Floris te onderzoeken. De echo gaf geen uitsluitsel maar we konden nu wel een harde structuur midden in de buik voelen en dus zijn we na overleg met de eigenaar Floris overgegaan tot operatie.

Gelukkig voor Floris, want een stuk van zijn dunne darm was al aan het afsterven. De kleur van gezonde darmen is lichtroze maar dit stuk, van ongeveer 20 cm lang, was donkerpaars en moest worden verwijderd. Vervolgens werd er een nieuwe aansluiting gemaakt. In het stuk verwijderde darm bevond zich een harde structuur (zie foto). Hier zat de boosdoener.



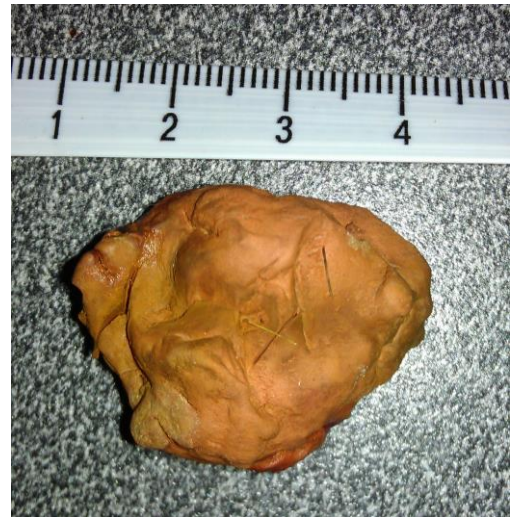

Het bleek een stuk rubber wat oorspronkelijk een bijtring moet zijn geweest. Kennelijk een volstrekt ongeschikt speeltje voor deze doerak. Na een paar moeilijke dagen, knapte hij geleidelijk op en een week na de operatie was hij weer het vrolijke hondje van voor dit avontuur. Tja en dan is het nu zaak om een veilig speeltje voor Floris te vinden, dat kon nog wel eens een hele klus zijn.