

## Patiënt in het zonnetje: Mickey (Oktober 2013)

Bij ons op de praktijk kwam 's middags een prachtige zwarte ex-kater Mickey van ruim een jaar met zijn bezorgde eigenaresse. Het viel haar op dat hij niet meer wilde eten en zich terugtrok. Mickey is een pittige ex-kater, die zich maar niet zo door jan en alleman laat betasten. Gelukkig was hij een beetje onder de indruk in de spreekkamer en ook niet helemaal fit en konden we zien dat hij letterlijk een tand door zijn lip had, misschien het gevolg van een onfortuinlijke val o.i.d.. Deze situatie bestond al eventjes want Mickey verspreidde een onaangename rottingslucht.



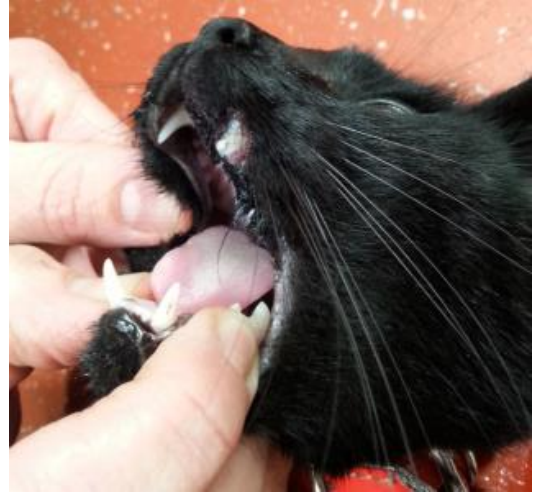

Om hem te helpen hebben we onder narcose de lip losgemaakt. De wond, die door en door was, hebben we opgefrist (de ontstoken randen weggesneden) en gehecht. Hij kon snel weer eten en knapte vlot op. Na het verwijderen van de hechtingen kon dit avontuur met een gunstig einde afgesloten worden.

